Cervix (cm)
(Plot "X")

Decent of Head
(Plot "O")

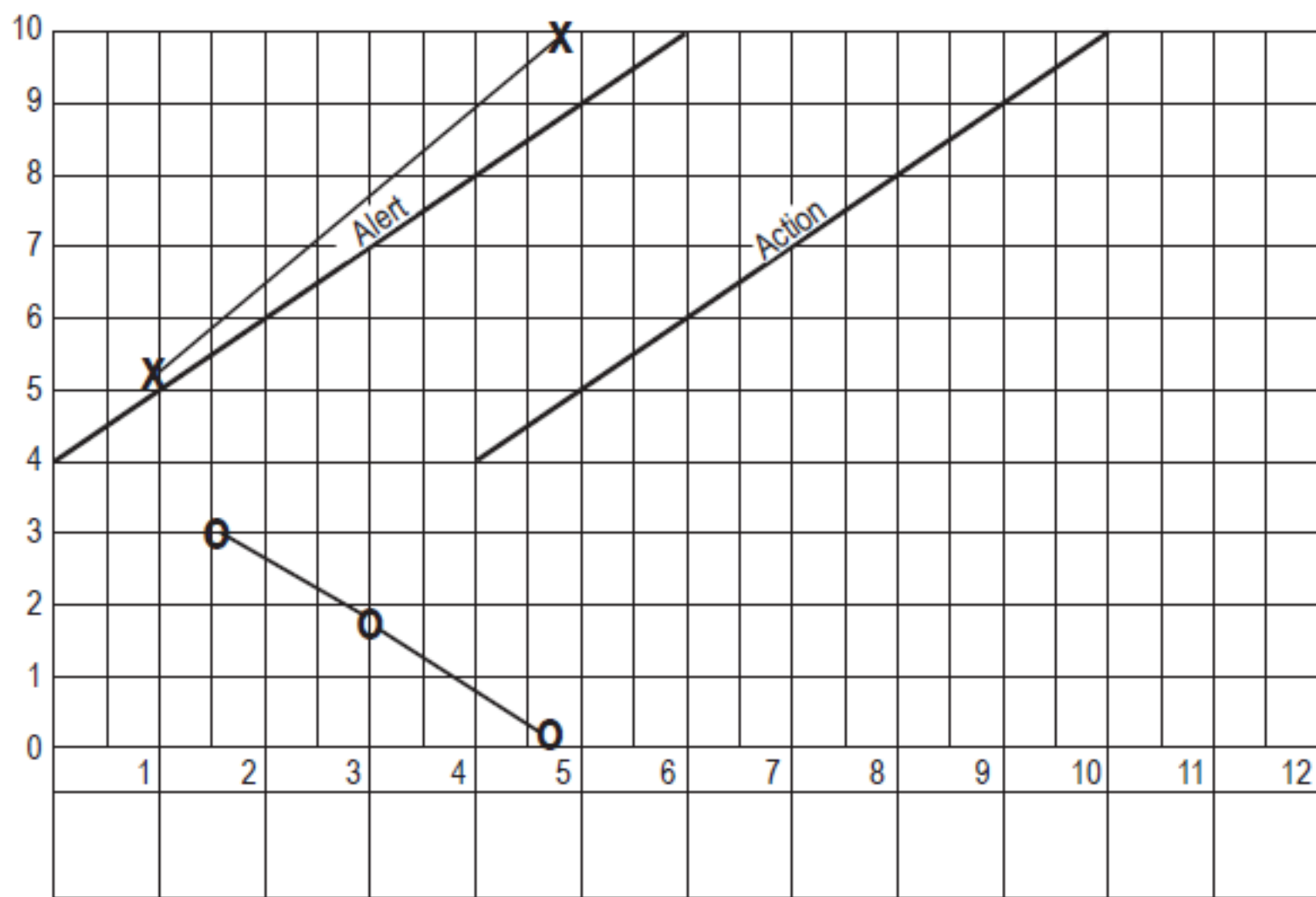

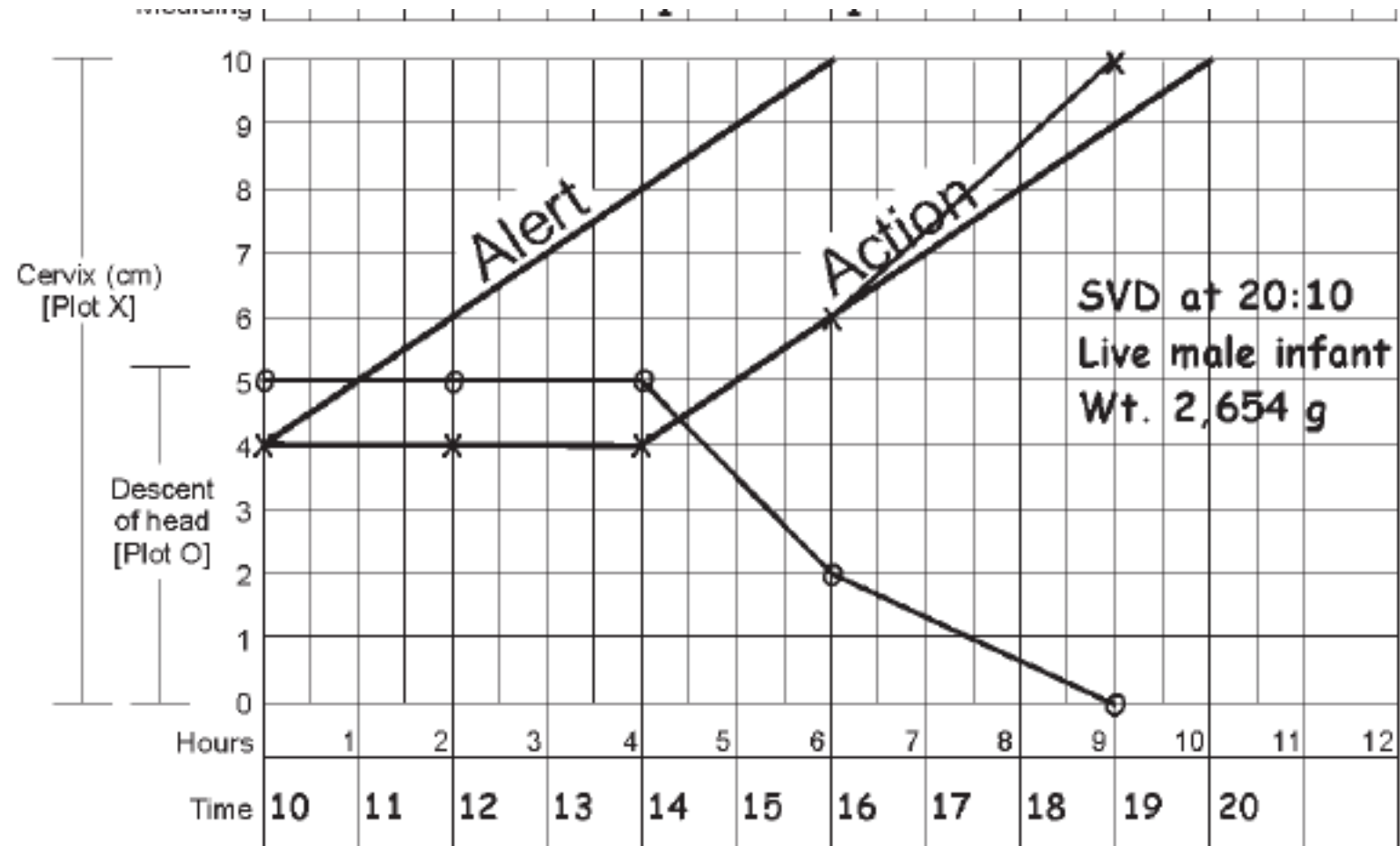

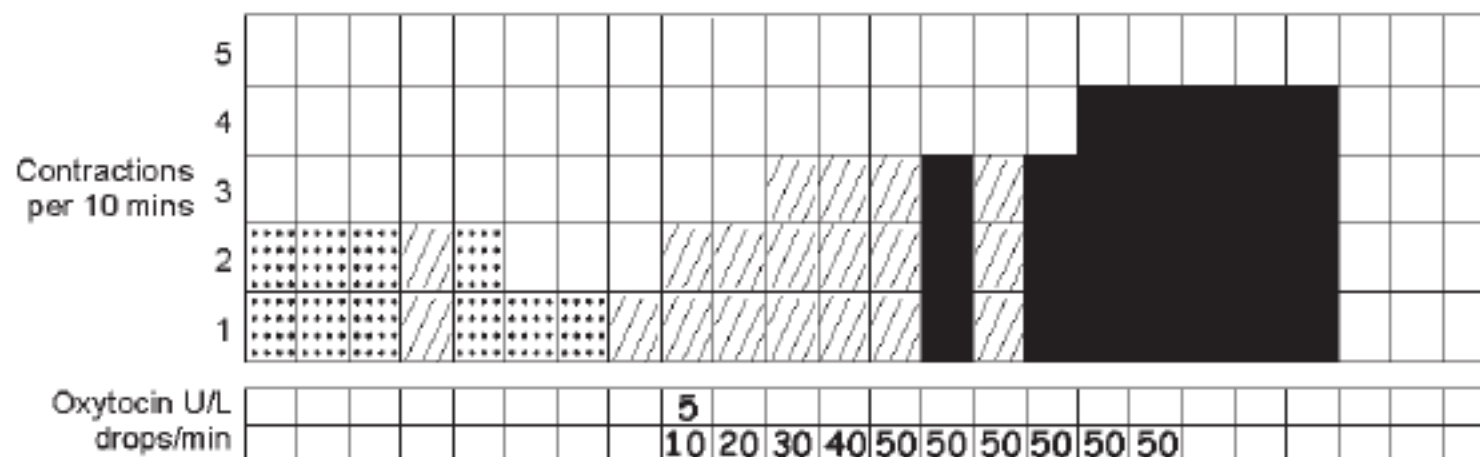

در چهار ساعت اول دیلاتاسیون در 4 سانتی متر و استیشن در منهای پنج (در تقسیم بندی پنج درجهای قبل و بعد خار ایسکیال) متوقف مانده است در ساعت 6 منحنی انقباض از خط اقدام رد شده است علت چیست؟
و اقدام مناسب چیست؟

- به تعداد و شدت انقباضات توجه کنیم تا لحظه رسیدن به خط اقدام انقباض از 3 مورد 20 تا 40 ثانیه ای بیشتر نبوده است.
- وضع قلب جنین خوب مایع آمنیوتیک شفاف است. اقدام مناسب چیست؟

- با رد کردن موانع استفاده از انفوزیون اکسی توسین از چهارمین ساعت شروع شده است.
- تعداد قطرات سرم حاوی اکسی توسین را افزایش می دهیم.



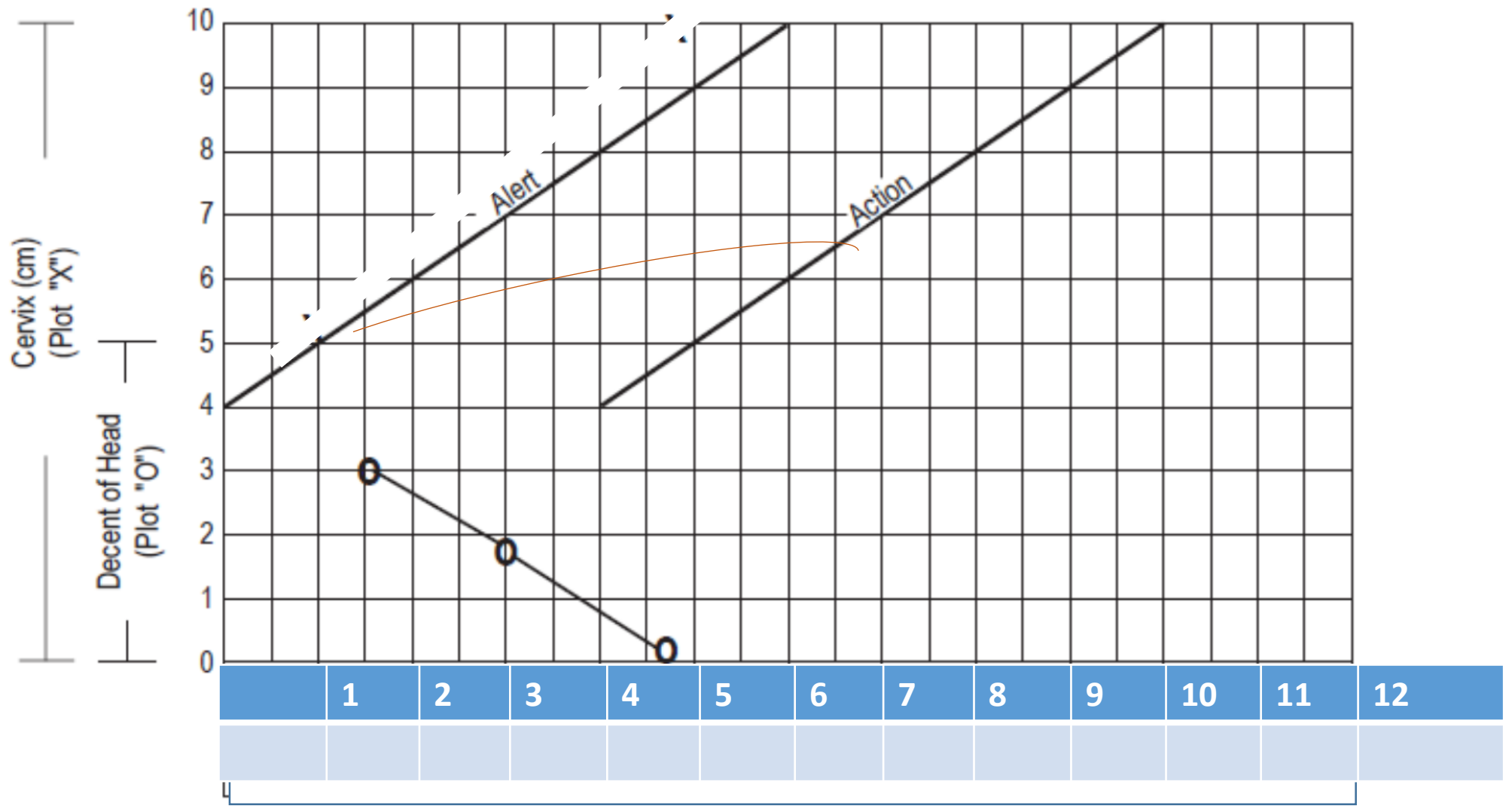

برای تصمیم گیری نیاز به چه اطلاعاتی از پارتوگراف داریم؟

- وضع انقباضات
- قلب جنین
- وضع مایع آمنیوتیک